Tunnel carpale e canale di Guyon



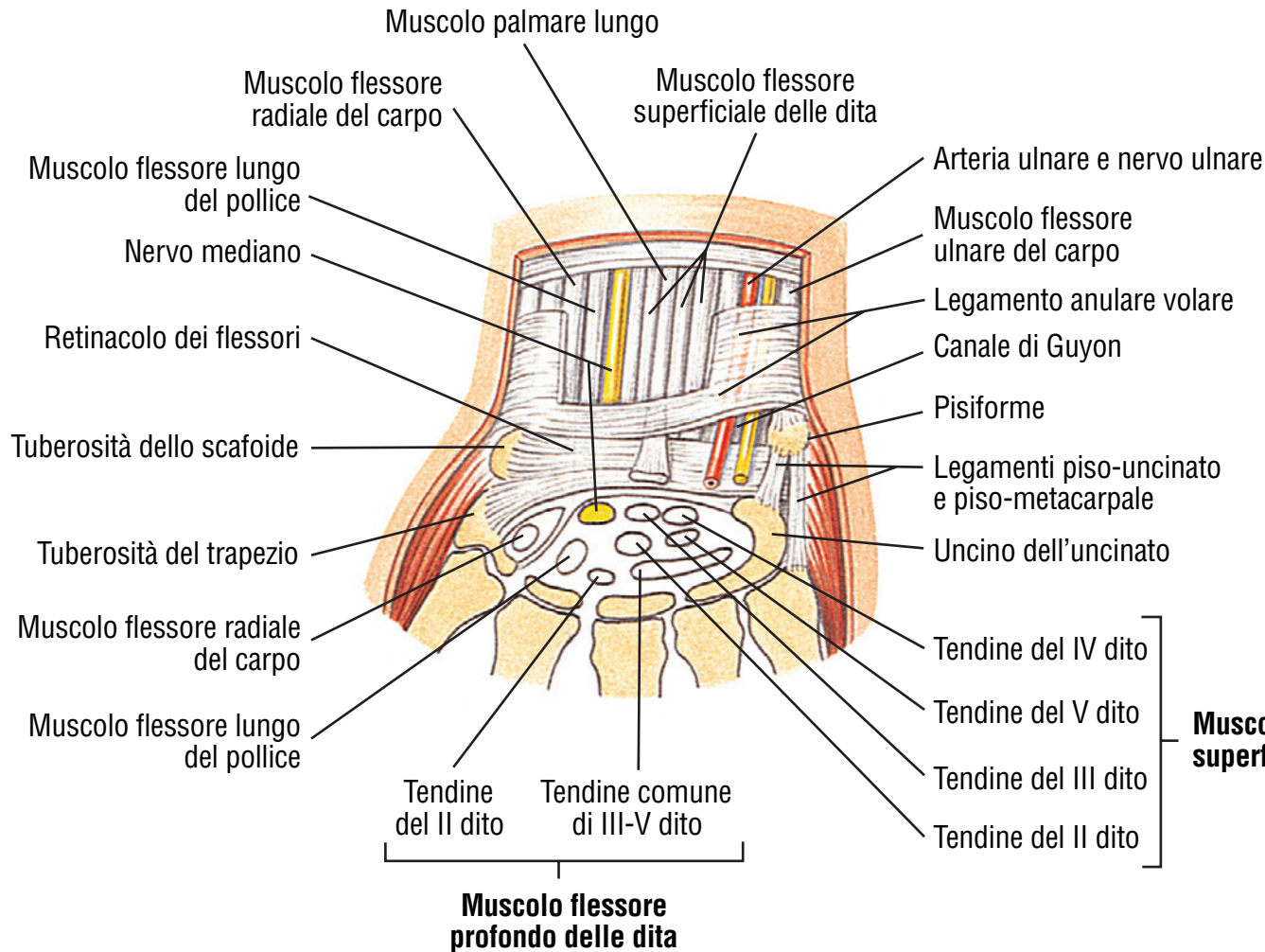

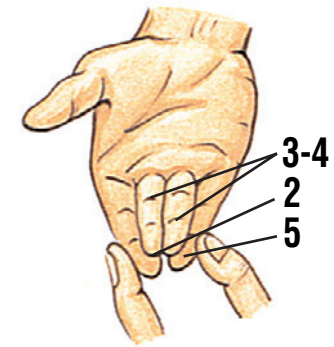

Metodo semplice per evidenziare la disposizione dei tendini dei muscoli flessori superficiali delle dita a livello del polso